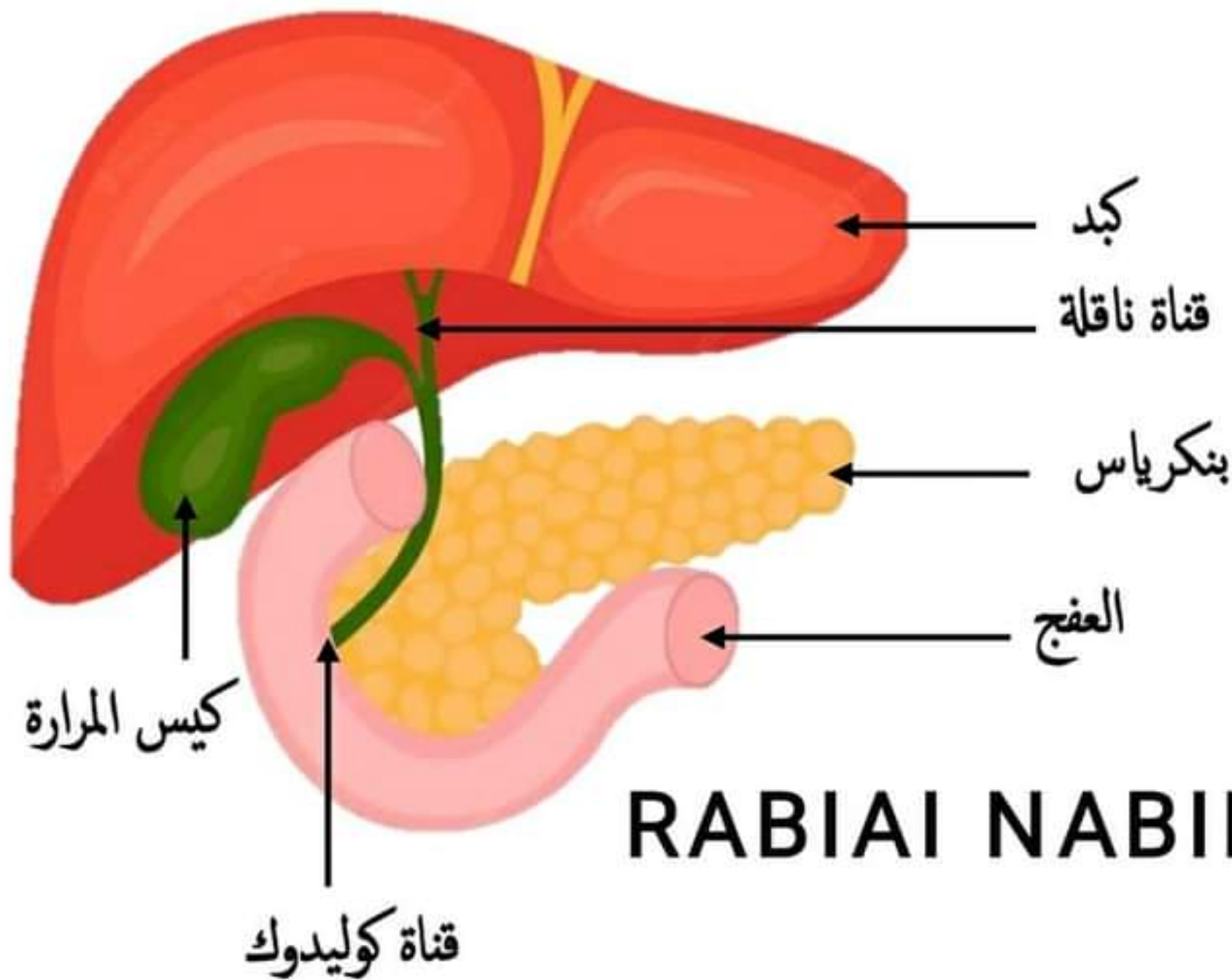
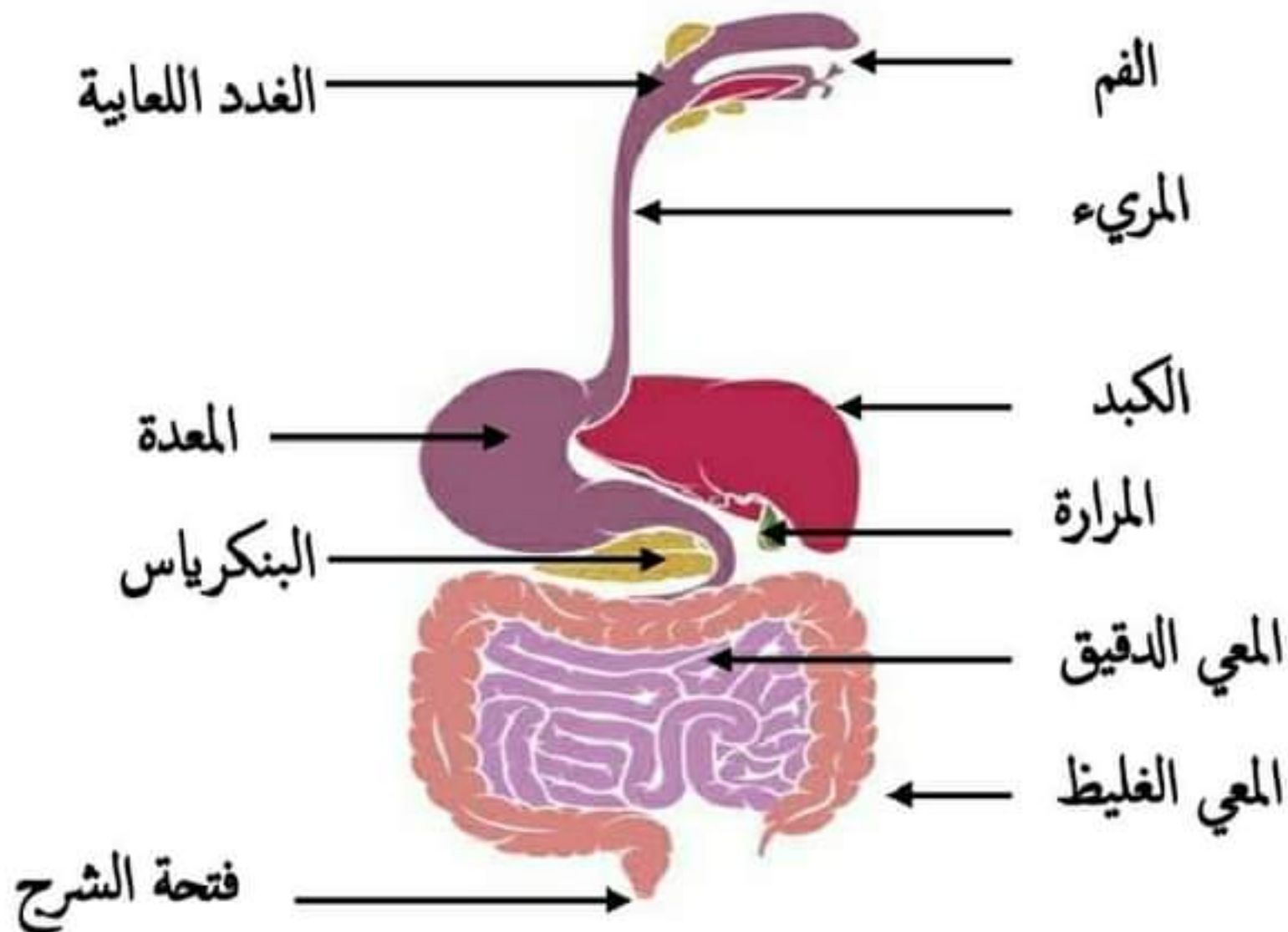
RABIAI NABIL

رسم تخطيطي يوضح مكونات الجهاز الهضمي



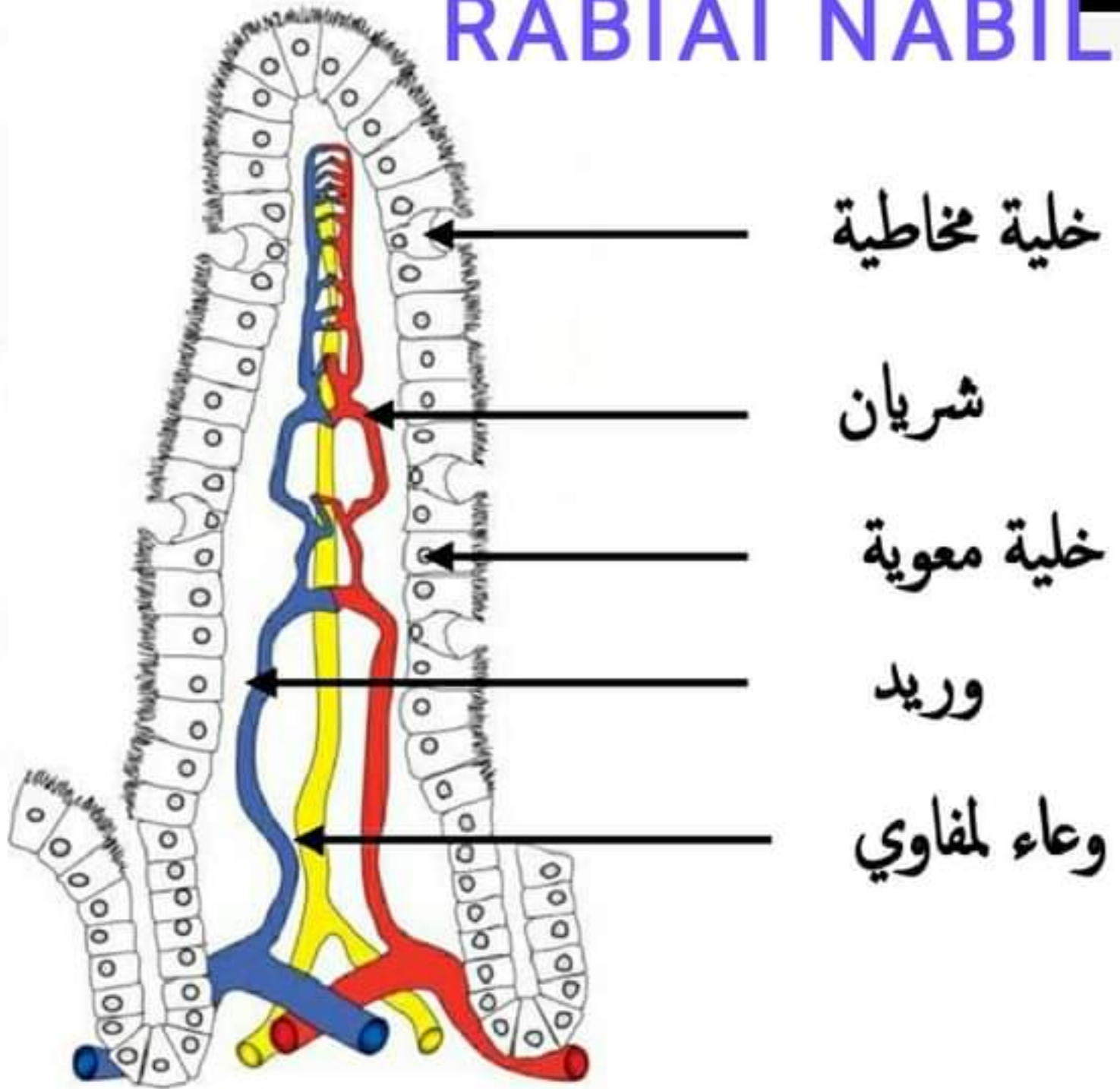

رسم تخطيطي يوضح بنية الزغابة المعوية



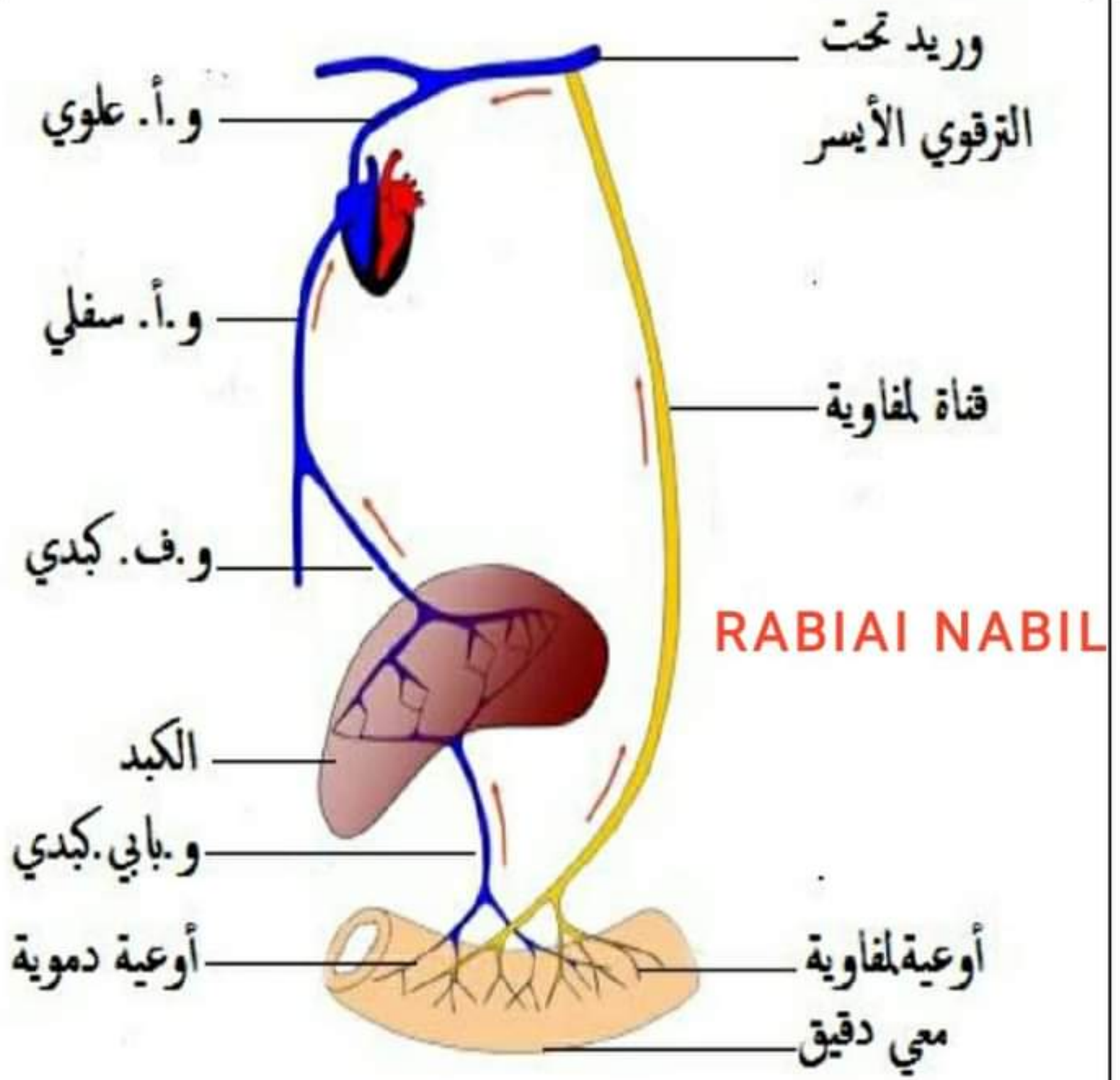

رسم تخطيطي يوضح طريقة الإمتصاص



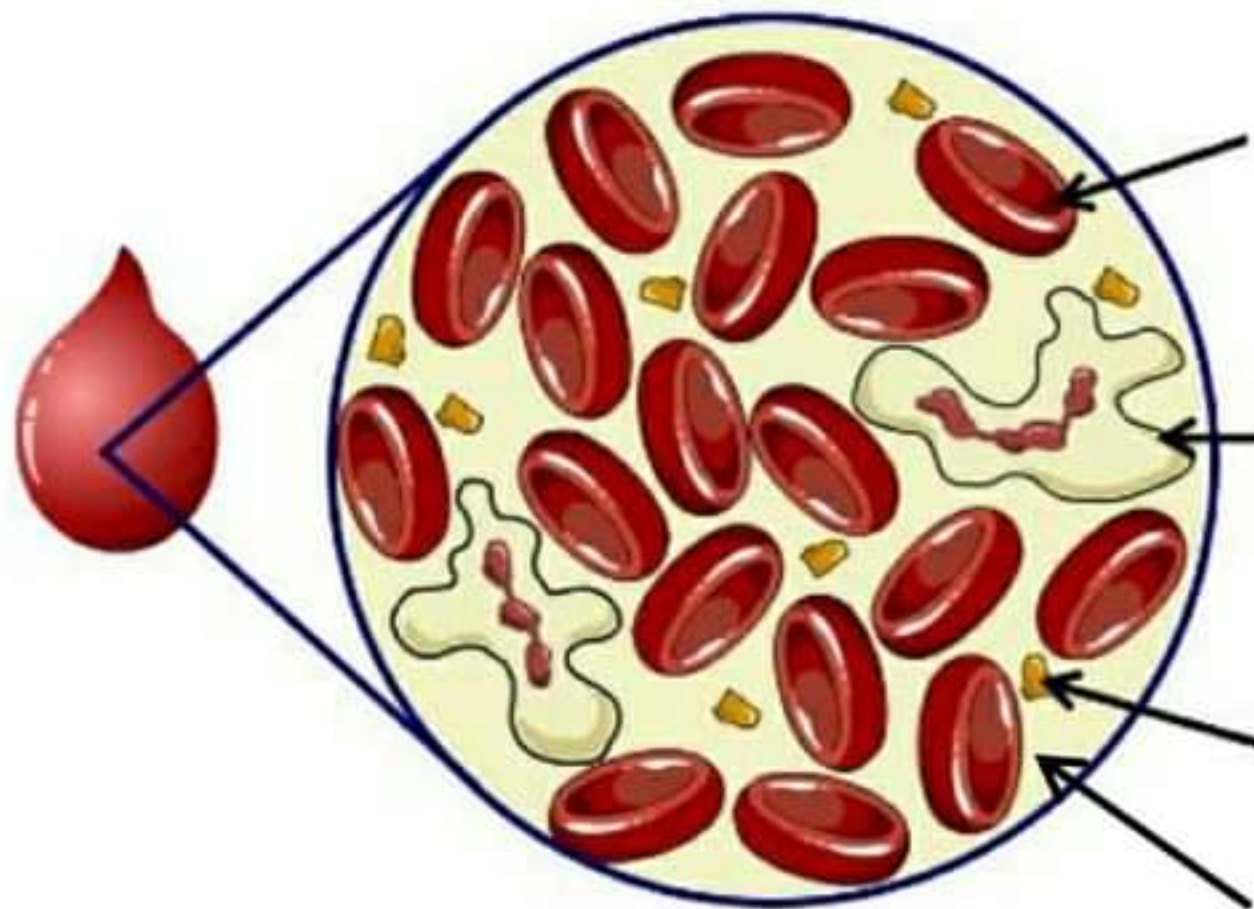

كريات الدم الحمراء

كريات الدم البيضاء

الصفائح الدموية

البلازما

RABIAI NABIL



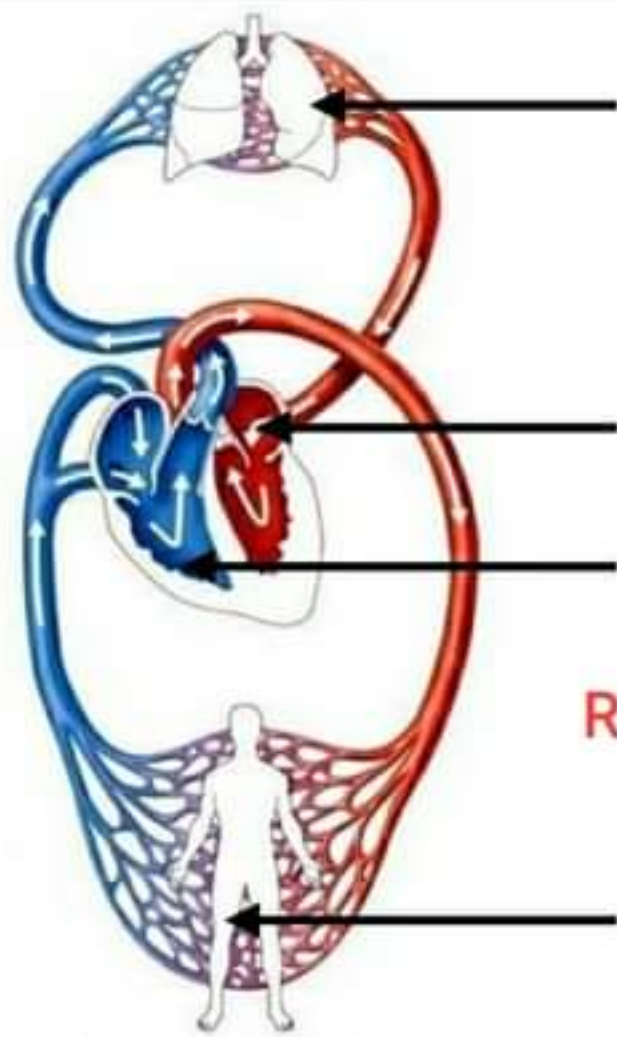

الرئتين

الدورة الدموية

الصغرى

القلب الأيسر

القلب الأيمن

RABIAI NABIL

الدورة الدموية

الكبرى

مختلف أنحاء الجسم

RABIAI NABIL

شعيرة دموية

وعاء لمفاوي



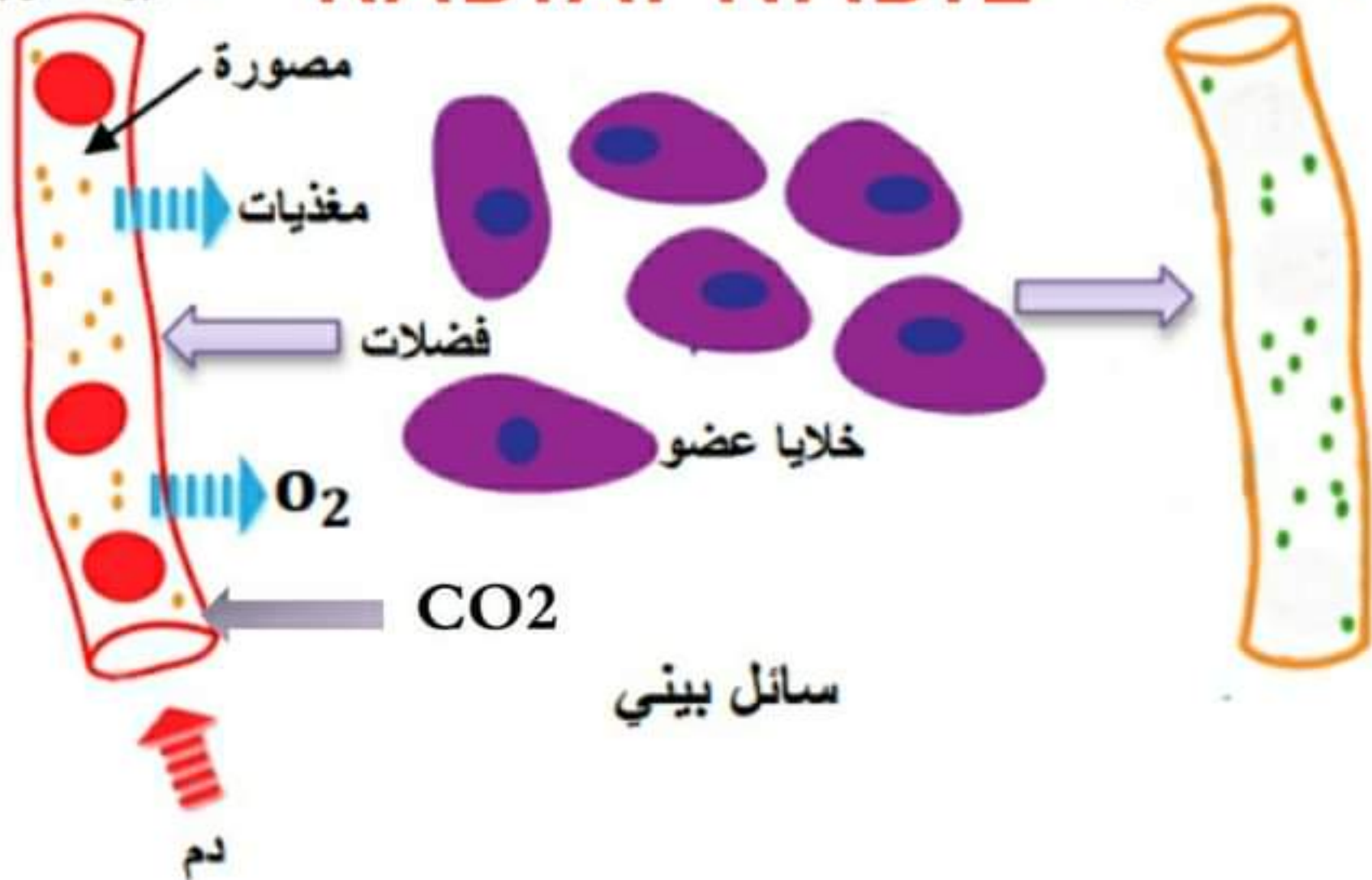

رسم تخطيطي يوضح مكونات الوسط الداخلي